

ГРАФИЧЕСКОЕ ОПИСАНИЕ

местоположения границ населенных пунктов, территориальных зон, особо охраняемых природных территорий, зон с особыми условиями использования территории

Публичный сервитут для размещения объекта «Межпоселковый газопровод, предназначенный для газоснабжения поселка Слюдорудник Кыштымского городского округа»

(наименование объекта, местоположение границ которого описано (далее - объект))

Раздел 1

Сведения об объекте

№ п/п	Характеристики объекта	Описание характеристик
1	2	3
1.	Местоположение объекта	Челябинская область, город Кыштым
2.	Площадь объекта +/- величина погрешности определения площади (Р +/- Дельта Р)	1450 +/- 13 м²
3.	Иные характеристики объекта	1.Публичный сервитут для размещения объекта «Межпоселковый газопровод, предназначенный для газоснабжения поселка Слюдорудник Кыштымского городского округа» 2.Правообладатель: Муниципальное учреждение «Отдел капитального строительства Кыштымского городского округа», 456870, Челябинская область, г. Кыштым, ул. Фрунзе, 3, ИНН 7413000326, ОГРН 1027400827717, Тел. 8 (351-51) 4-12-20 Email: oksgo@yandex.ru Срок публичного сервитута: Продолжительность: 49 лет Описание иной цели: Эксплуатация существующих объектов электросетевого хозяйства, тепловых сетей, водопроводных сетей, сетей водоотведения, линий и сооружений связи, линейных объектов системы газоснабжения, нефтепроводов и нефтепродуктопроводов, их неотъемлемых технологических частей, если указанные объекты являются объектами федерального, регионального или местного значения, либо необходимы для организации электро-, газо-, тепло-, водоснабжения населения и водоотведения, либо переносятся в связи с изъятием земельных участков, на которых они ранее располагались, для государственных или муниципальных нужд (далее также - инженерные сооружения)

Раздел 2

Сведения о местоположении границ объекта

1. Система координат МСК-74, зона 2

2. Сведения о характерных точках границ объекта

Обозначение характерных точек границ	Координаты, м		Метод определения координат характерной точки	Средняя квадратическая погрешность положения характерной точки (Mt), м	Описание обозначения точки на местности (при наличии)
	X	Y			
1	2	3	4	5	6
1	663454.47	2266425.24	Геодезический метод	0.1	-
2	663455.11	2266434.21	Геодезический метод	0.1	-
3	663442.33	2266434.96	Геодезический метод	0.1	-
4	663415.75	2266440.00	Геодезический метод	0.1	-
5	663293.18	2266435.03	Геодезический метод	0.1	-
6	663295.17	2266425.99	Геодезический метод	0.1	-
7	663415.05	2266431.01	Геодезический метод	0.1	-
8	663441.11	2266426.25	Геодезический метод	0.1	-
1	663454.47	2266425.24	Геодезический метод	0.1	-

3. Сведения о характерных точках части (частей) границы объекта

Обозначение характерных точек части границы	Координаты, м		Метод определения координат характерной точки	Средняя квадратическая погрешность положения характерной точки (Mt), м	Описание обозначения точки на местности (при наличии)
	X	Y			
1	2	3	4	5	6
-	-	-	-	-	-

Case No.	Case Name	Case Type	Case Status	Case Date	Case Location	Case Description	Case Notes	Case Comments	Case Actions
1	John Doe	Medical	Open	2023-01-01	New York	John Doe, 45 years old, male, reported chest pain and shortness of breath. Initial ECG showed ST-segment depression. Patient was admitted to the hospital and underwent further evaluation.	Initial ECG: ST-segment depression. Patient was admitted to the hospital and underwent further evaluation.	ST-segment depression. Patient was admitted to the hospital and underwent further evaluation.	Admission to hospital, further evaluation.
2	Jane Smith	Medical	Closed	2023-01-02	California	Jane Smith, 32 years old, female, reported severe headache and nausea. Initial CT scan showed no abnormalities. Patient was discharged and advised to follow up with her primary care physician.	Initial CT scan: no abnormalities. Patient was discharged and advised to follow up with her primary care physician.	Severe headache and nausea. Initial CT scan: no abnormalities. Patient was discharged and advised to follow up with her primary care physician.	Discharge, follow-up with primary care physician.
3	Michael Brown	Medical	Open	2023-01-03	Texas	Michael Brown, 68 years old, male, reported persistent cough and weight loss. Initial chest X-ray showed a small nodule in the right lung. Patient was referred to a pulmonologist for further evaluation.	Initial chest X-ray: small nodule in the right lung. Patient was referred to a pulmonologist for further evaluation.	Persistent cough and weight loss. Initial chest X-ray: small nodule in the right lung. Patient was referred to a pulmonologist for further evaluation.	Referral to pulmonologist, further evaluation.
4	Sarah Johnson	Medical	Closed	2023-01-04	Florida	Sarah Johnson, 28 years old, female, reported severe abdominal pain and vomiting. Initial abdominal CT scan showed a large, well-defined mass in the right upper quadrant. Patient was admitted to the hospital and underwent surgery.	Initial abdominal CT scan: large, well-defined mass in the right upper quadrant. Patient was admitted to the hospital and underwent surgery.	Severe abdominal pain and vomiting. Initial abdominal CT scan: large, well-defined mass in the right upper quadrant. Patient was admitted to the hospital and underwent surgery.	Admission to hospital, surgery.
5	David Wilson	Medical	Open	2023-01-05	Illinois	David Wilson, 55 years old, male, reported persistent fatigue and weakness. Initial blood tests showed low hemoglobin levels. Patient was referred to a hematologist for further evaluation.	Initial blood tests: low hemoglobin levels. Patient was referred to a hematologist for further evaluation.	Persistent fatigue and weakness. Initial blood tests: low hemoglobin levels. Patient was referred to a hematologist for further evaluation.	Referral to hematologist, further evaluation.
6	Emily Davis	Medical	Closed	2023-01-06	Ohio	Emily Davis, 38 years old, female, reported severe joint pain and swelling. Initial blood tests showed elevated levels of inflammatory markers. Patient was admitted to the hospital and underwent treatment.	Initial blood tests: elevated levels of inflammatory markers. Patient was admitted to the hospital and underwent treatment.	Severe joint pain and swelling. Initial blood tests: elevated levels of inflammatory markers. Patient was admitted to the hospital and underwent treatment.	Admission to hospital, treatment.
7	Robert Miller	Medical	Open	2023-01-07	Georgia	Robert Miller, 72 years old, male, reported persistent cough and shortness of breath. Initial chest X-ray showed a small nodule in the left lung. Patient was referred to a pulmonologist for further evaluation.	Initial chest X-ray: small nodule in the left lung. Patient was referred to a pulmonologist for further evaluation.	Persistent cough and shortness of breath. Initial chest X-ray: small nodule in the left lung. Patient was referred to a pulmonologist for further evaluation.	Referral to pulmonologist, further evaluation.
8	Lisa Anderson	Medical	Closed	2023-01-08	Arizona	Lisa Anderson, 42 years old, female, reported severe abdominal pain and vomiting. Initial abdominal CT scan showed a large, well-defined mass in the right upper quadrant. Patient was admitted to the hospital and underwent surgery.	Initial abdominal CT scan: large, well-defined mass in the right upper quadrant. Patient was admitted to the hospital and underwent surgery.	Severe abdominal pain and vomiting. Initial abdominal CT scan: large, well-defined mass in the right upper quadrant. Patient was admitted to the hospital and underwent surgery.	Admission to hospital, surgery.
9	James Taylor	Medical	Open	2023-01-09	Michigan	James Taylor, 65 years old, male, reported persistent fatigue and weakness. Initial blood tests showed low hemoglobin levels. Patient was referred to a hematologist for further evaluation.	Initial blood tests: low hemoglobin levels. Patient was referred to a hematologist for further evaluation.	Persistent fatigue and weakness. Initial blood tests: low hemoglobin levels. Patient was referred to a hematologist for further evaluation.	Referral to hematologist, further evaluation.
10	Michelle White	Medical	Closed	2023-01-10	Washington	Michelle White, 35 years old, female, reported severe joint pain and swelling. Initial blood tests showed elevated levels of inflammatory markers. Patient was admitted to the hospital and underwent treatment.	Initial blood tests: elevated levels of inflammatory markers. Patient was admitted to the hospital and underwent treatment.	Severe joint pain and swelling. Initial blood tests: elevated levels of inflammatory markers. Patient was admitted to the hospital and underwent treatment.	Admission to hospital, treatment.

Раздел 3							
Сведения о местоположении измененных (уточненных) границ объекта							
1. Система координат -							
2. Сведения о характерных точках границ объекта							
Обозначение характерных точек границ	Существующие координаты, м		Измененные (уточненные) координаты, м		Метод определения координат характерной точки	Средняя квадратическая погрешность положения характерной точки (Mt), м	Описание обозначения точки на местности (при наличии)
	X	Y	X	Y			
1	2	3	4	5	6	7	8
-	-	-	-	-	-	-	
3. Сведения о характерных точках части (частей) границы объекта							
Обозначение характерных точек части границы	Существующие координаты, м		Измененные (уточненные) координаты, м		Метод определения координат характерной точки	Средняя квадратическая погрешность положения характерной точки (Mt), м	Описание обозначения точки на местности (при наличии)
	X	Y	X	Y			
1	2	3	4	5	6	7	8
-	-	-	-	-	-	-	

Схема расположения границ публичного сервитута



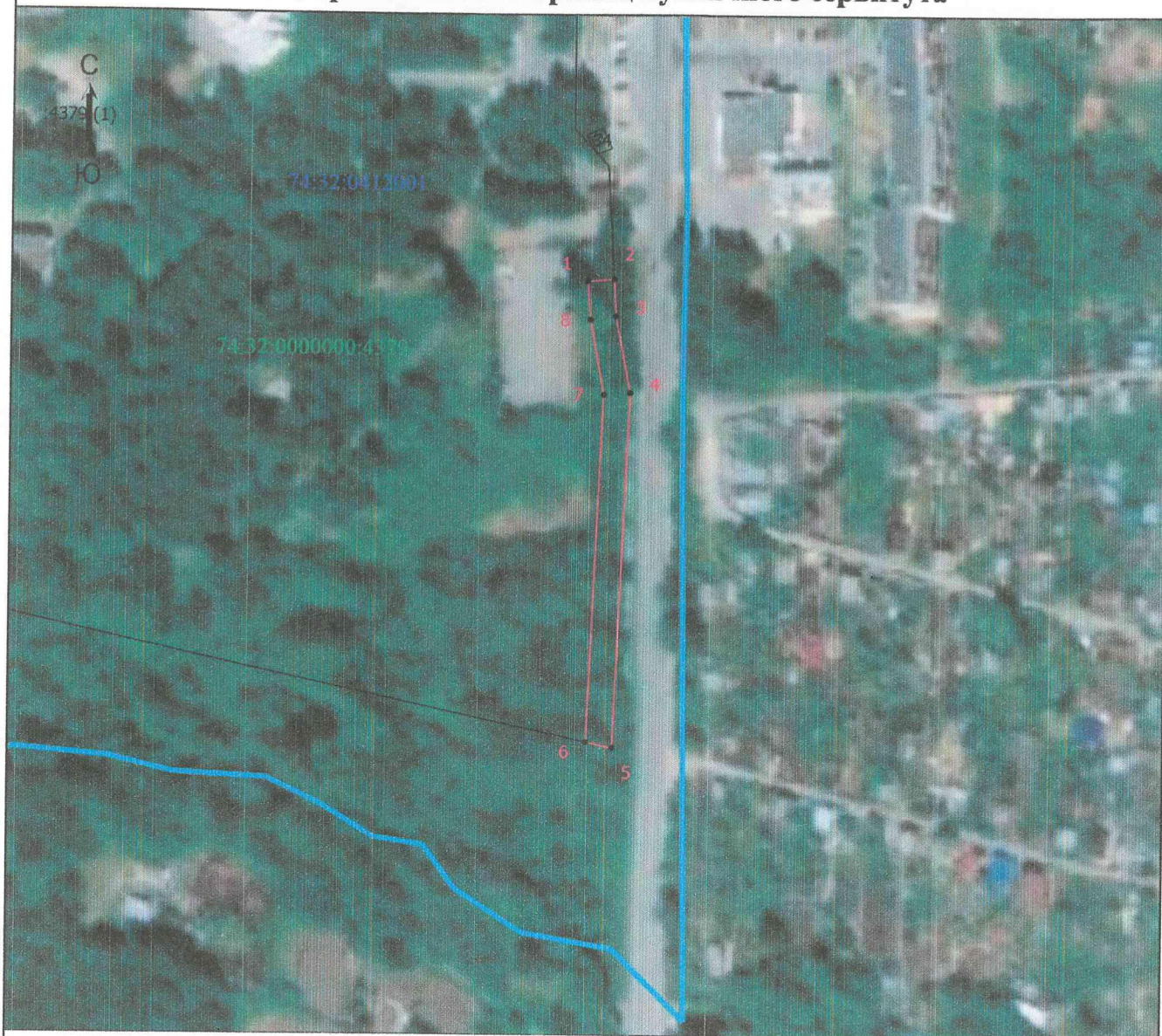

Масштаб 1:2200

Условные обозначения

- - Граница публичного сервитута
- 1 - Обозначение новой характерной точки публичного сервитута
- - Граница кадастрового квартала
- 74:32:0412001 - Номер кадастрового квартала
- 74:32:0000000:4379 - Кадастровый номер земельного участка

Подпись _____



Дата " 29 " 04 2026 г.

Место для оттиска печати (при наличии) лица, составившего описание местоположения границ объекта